

LES ACCIDENTS VASCULAIRES CEREBRAUX



RAPPEL ANATOMIQUE :

L'irrigation de l'encéphale est assurée par deux grands axes artériels anastomosés entre eux : les 2 artères carotides internes et les 2 artères vertébrales.

Le système carotidien :

Chaque carotide interne naît dans la région latérale du cou par bifurcation de la carotide primitive.

Elle donne plusieurs collatérales pour les méninges, l'hypophyse, les nerfs oculomoteurs et surtout l'artère ophtalmique ; ses branches terminales sont :

- l'artère cérébrale antérieure.
- L'artère cérébrale moyenne ou sylvienne.
- La choroïdienne antérieure.
- La communicante postérieure.



Le système vertébro-basilaire :

Chaque artère vertébrale naît à la base du cou de l'artère sous-clavière et se termine après avoir pénétré dans le crâne en s'unissant avec son homologue pour donner le tronc basilaire.

Ses collatérales sont les artères : spinale antérieure, radiculaires, cérébelleuse inférieure, et des rameaux perforants pour le bulbe.

Le tronc basilaire naît de l'union des 2 vertébrales puis chemine devant la protubérance et se termine, par bifurcation, en donnant les 2 cérébrales postérieures.

Le système vertébro-basilaire irrigue : le tronc cérébral et le cervelet.

Les anastomoses :

Ces 2 systèmes sont richement anastomosés entre eux et avec la carotide externe.

Le polygone de Willis est un important système anastomotique situé à la base du crâne et formé d'avant en arrière par la communicante antérieure, les cérébrales antérieures, la terminaison des carotides internes, les communicantes postérieures, et les cérébrales postérieures.



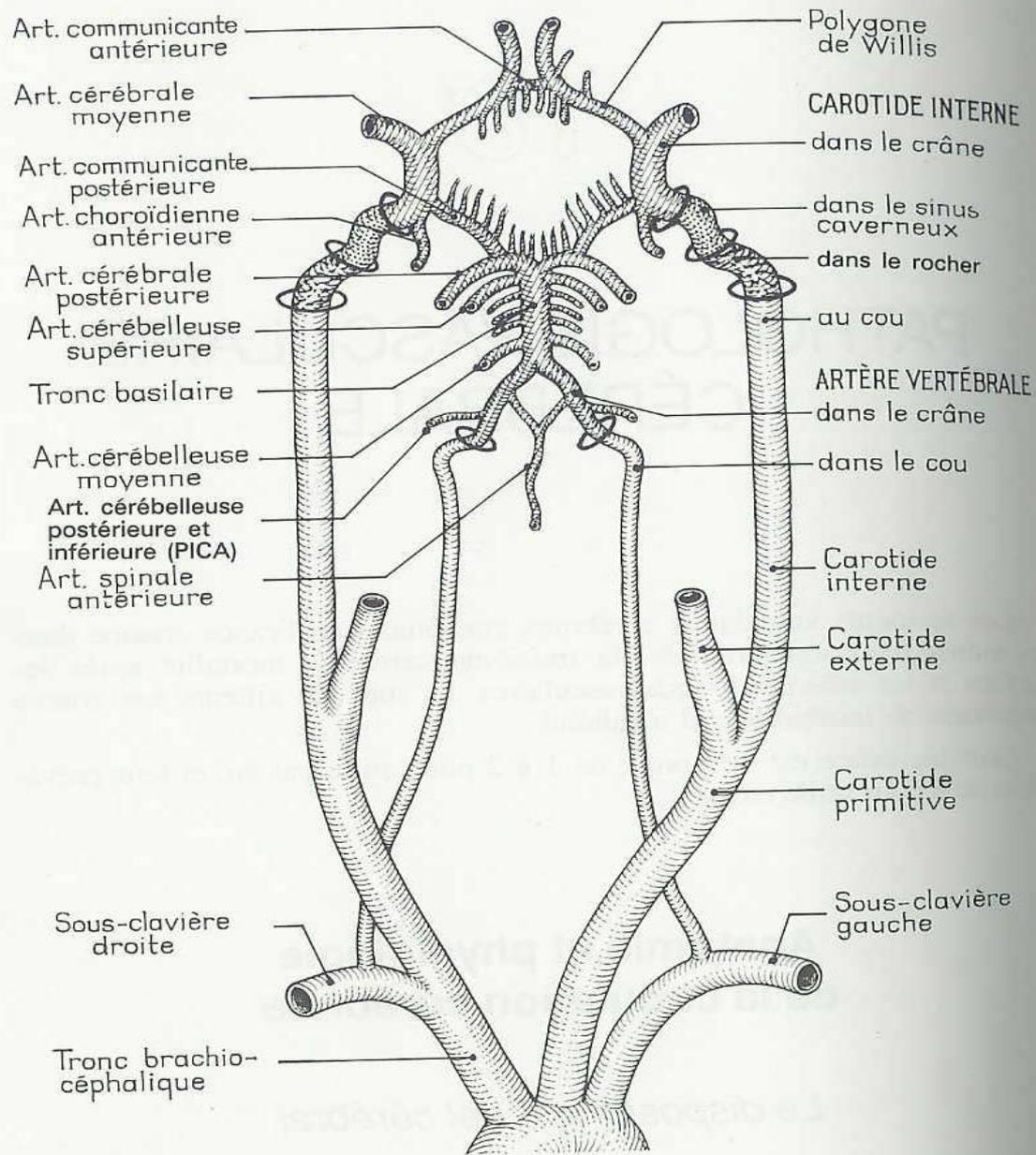

FIG. 76. — Diagramme des artères du cerveau : les quatre grands axes.

GENERALITES :

On désigne sous le nom d'AVC, les troubles cérébraux aigus en rapport avec des lésions aiguës ischémiques ou hémorragiques du parenchyme cérébral entraînant des symptômes correspondant à des atteintes focales de l'encéphale. On distingue :

Les accidents ischémiques : résultent d'une occlusion permanente ou temporaire d'une artère nourricière intracrânienne ou d'un gros vaisseau du cou (carotide ou vertébrale).

L'évolution permet de distinguer entre les accidents ischémiques transitoires avec régression totale des symptômes en moins de 24 heures, et les accidents définitifs ou infarctus.

Les accidents hémorragiques ou hémorragies cérébrales en rapport avec la rupture d'une artère soit anormale (anévrisme), soit modifiée par l'HTA.

Les AVC constituent la 3ème cause de mortalité après les cardiopathies et les cancers.

Incidence : 80/100000 (15000 à 20000 nouveaux cas par an).



LES AVC ISCHEMIQUES

Ils sont 3 fois plus fréquents que les hémorragies cérébrales.

Physiopathologie :

L'infarctus cérébral est toujours en rapport avec une occlusion artérielle aiguë ou sub-aiguë.

Deux mécanismes peuvent être en cause : la thrombose locale et l'embolie.

Thrombose : plaque d'athérome constituée de cristaux de cholestérol et de tissu fibreux, avec une réaction inflammatoire et des calcifications d'importance variable.

Cette plaque peut s'ulcérer et entraîner un rétrécissement progressif de la lumière artérielle à l'origine de sténose.

L'embolie peut être d'origine cardiaque, ou être conséquence de la thrombose (partie du thrombus se détache et va occlure une artère cérébrale).

L'accident ischémique sans occlusion peut être dû au spasme artériel, ou aux troubles hémodynamiques.

Du fait de la réduction du débit sanguin cérébral qui caractérise l'ischémie, il en résulte une insuffisance d'apport de « combustibles » du métabolisme (oxygène et glucose) et mauvaise évacuation des déchets du métabolisme cellulaire.



Etiologies :

1-l'athérosclérose : c'est un processus multifocal se développant sur les artères cérébrales favorisant la formation de thrombus, favorisé par les facteurs de risque suivants : HTA, diabète sucré, hypercholestérolémie et/ou hypertriglycéridémie, hyperuricémie, surcharge pondérale, tabagisme.

2-les cardiopathies emboligènes :

Fibrillation auriculaire.

L'infarctus de myocarde.

Les valvulopathies et prothèses valvulaires.

Les cardiomyopathies.

Les endocardites bactériennes.

Myxome de l'oreillette gauche.

3-les Artérites :

Connectivites : LED, PR, sclérodermie, syndrome de gougérot sjogreen.

Angéites nécrosantes : PAN, Angéite granulomatose...

Artérites infectieuses : syphilis.

Maladie de Takayashu.



Etiologies :

4-Les affections hématologiques :

La polyglobulie

Les hémoglobinopathies

Dysglobulinémie, CIVD.

Déficit en antithrombine 3, protéine c, protéine s.

5-Autres :

Dissection des artères cervicales, dysplasie fibro-musculaire.

Prise de contraceptifs oraux, l'alcoolisme, la migraine, la radiothérapie.



Les accidents ischémiques transitoires (AIT) :

Définition :

C'est une perte focale de fonction cérébrale ou oculaire d'installation brusque, d'origine ischémique dont les symptômes durent moins de 24h, et régressent sans séquelles.

C'est un facteur de risque important de l'infarctus cérébral dont le dépistage est nécessaire.



Les accidents ischémiques transitoires (AIT) :

Clinique :

AIT territoire carotidien	AIT territoire vertébro-basilaire
<ul style="list-style-type: none"> ● Cécité monoculaire transitoire ● L'hémiplégie ● Troubles sensitifs unilatéraux ● Troubles du langage (si lésion de l'hémisphère dominant) : aphasie. 	<ul style="list-style-type: none"> ● Diplopie transitoire. ● HLH, ou amourose bilatérale transitoire. ● Hémiplégie changeant de côté, tétraparésie ● Paresthésies unilatérales changeant de côté. ● Ataxie avec troubles de l'équilibre. ● dysarthrie ● Classique « drop Attack ».



Les accidents ischémiques transitoires (AIT) :

Diagnostic différentiel :

- Perte de connaissance brève : d'origine cardiaque ou circulatoire.
- L'épilepsie focale.
- L'hypoglycémie.
- La migraine accompagnée.



Les accidents ischémiques transitoires (AIT) :

Evolution :

L'évolution à cours terme est favorable, mais à moyen et à long terme, se pose le problème de récurrences et surtout celui de la survenue d'un infarctus cérébral. ¼ des patients ayant eu un AIT carotidien développeront un infarctus dans les 3 années suivantes.

D'où l'importance d'un bilan complet à la recherche d'une étiologie pour la traiter :

- L'échographie doppler des artères extra crâniennes (sténose de la carotide interne).
- Le doppler transcrânien : détecte les sténoses intracrâniennes, par mesure des vitesses du flux artériel.
- L'angiographie cérébrale, l'ECG, échographie cardiaque transthoracique et transoesophagienne.
- La TDM cérébrale, ou L'IRM pour exclure un autre diagnostic.
- Bilan sanguin : FNS, VS, glycémie, bilan lipidique...
- PL, tests immunologiques, exploration de l'hémostase.



Les accidents ischémiques transitoires (AIT) :

Le TRT :

- Repos au lit
- Anti-coagulants et anti-agregants plaquettaires.
- TRT étiologique.



LES AVC ISCHEMIQUES CONSTITUES :

1-Les accidents carotidiens :

Le ramollissement sylvien total :

Infarctus étendu intéressant le territoire des 2 branches de la sylvienne (superficielle et profonde).

Il est responsable d'une hémiplégie massive avec coma initial et déviation conjuguée de la tête et des yeux du côté de la lésion. le décès survient dans les 15 premiers jours.

Le ramollissement sylvien superficiel (artère cérébrale moyenne) : Hémiplégie à prédominance brachio-faciale, troubles sensitifs homolatéraux?, astéréognosie, aphasie si lésion de l'hémisphère gauche, anosognosie et hemiasomatognosie si lésion de l'hémisphère mineur, parfois HLH (hémianopsie).(homolatérale homonyme



LES AVC ISCHEMIQUES CONSTITUES :

Le ramollissement sylvien profond (branches perforantes de l'artère sylvienne) :

Hémiplégie globale et proportionnelle avec aphasie de Broca dans les lésions de l'hémisphère dominant, anosognosie ou héli asomatognosie si lésion de l'hémisphère mineur.

Le ramollissement de la cérébrale antérieure :

Hémiplégie à prédominance crurale avec hypertonie, grasping réflexe, avec troubles du comportement, indifférence, euphorie (syndrome frontal).

Le ramollissement de la choroïdienne antérieure : rarement isolé il donne :

Hémiplégie massive avec déficit sensitif modéré, pas d'aphasie.

Occlusion de l'artère ophtalmique :

L'association d'une hémiplégie à une cécité monoculaire constitue le syndrome optico-pyramidal pathognomonique de sténose de la carotide interne.



LES AVC ISCHEMIQUES CONSTITUES :

2- Les accidents vertébro-basilaires :

Ramollissements bulbaires :

Syndrome de Wallenberg : ischémie de la région latérale retro-olivaire du bulbe par occlusion d'une branche de l'artère vertébrale, l'artère cérébelleuse postérieure. Il associe :

Du côté de la lésion : une paralysie de l'hémi voile , de l'hémi pharynx, et de l'hémi larynx, une hypoesthésie faciale , un syndrome de Claude Bernard Horner, un syndrome vestibulaire, un hémi-syndrome cérébelleux à prédominance statique.

Du côté opposé à la lésion : hémi anesthésie thermique et algesique respectant la face.

L'installation du déficit est brutale avec de grands vertiges, une céphalée postérieure et des vomissements.



LES AVC ISCHEMIQUES CONSTITUES :

Ramollissements protubérantiels :

Looked in syndrome : par occlusion du tronc basilaire, associe une tétraplégie flasque, diplégie facio- pharyngo- glosso- masticatrice, un mutisme, et paralysie de l'horizontalité du regard ; les seuls mouvements possibles sont l'élévation des paupières et la verticalité du regard. ces patients mutiques mais conscients peuvent communiquer par code en utilisant ces mouvements.

Syndrome de Millard-Gubler : paralysie faciale périphérique directe, et hémiparésie controlatérale.



LES AVC ISCHEMIQUES CONSTITUES :

Ramollissements pédonculaires :

Syndrome de Parinaud : paralysie de la verticalité et de la convergence du regard, troubles de la vigilance.

Syndrome de Weber : paralysie du MOC (III), et hémiplégie sensitivomotrice controlatérale.

Ramollissements du territoire de l'artère cérébrale postérieure :

HLH, cécité corticale avec conservation du relexe photomoteur.



EXAMENS COMPLEMENTAIRES :

LA TDM du crâne :

Hypodensité dans un territoire artériel, apparaissant dans un délai de 3 à 4 heures au minimum, parfois quelques jours.

Effet de masse lié à l'œdème cérébral.

L'IRM : plus performant que le scanner surtout dans les premières heures, et dans les cas difficiles (tronc cérébral, doute diagnostique) peut montrer une zone d'hypo signal.

Autres examens : FNS, ionogramme sanguin...



PRISE EN CHARGE DE L'INFARCTUS CEREBRAL AIGU :

Mesures générales :

- Maintien des paramètres hémodynamiques : respect de l'élévation de la pression artérielle durant les premiers jours, et traiter une éventuelle hypotension.
- Maintien d'une fonction respiratoire efficace : oxygénothérapie, traiter les infections pulmonaires.
- Traiter les infections urinaires et la fièvre.
- Alimentation, correction des troubles hydro-électrolytiques.
- Prévention des thromboses veineuses des membres (mobilisation passive et héparinothérapie préventive).
- Monitoring cardiaque.
- Kinésithérapie, orthophonie, nursing, prévention d'un ulcère de stress.

Traitement de l'œdème cérébral :

Mannitol en perfusion ou Glycérol per os.



PRISE EN CHARGE DE L'INFARCTUS CEREBRAL AIGU :

Le traitement anti-thrombotique :

- Aspirine : 300 mg/ 24 h
 - Anticoagulants : leur risque majeur est la transformation hémorragique, la dose ne doit pas dépasser 5000 UI x 2/ 24h.
 - Association de faibles doses d'héparine à l'aspirine est plus bénéfique.
 - La thrombolyse : efficacité démontrée du rtPA utilisé par voie IV, avant la 3eme heure qui suit l'AVC ischémique, dans une unité neurovasculaire spécialisée.
- Ses indications reposent essentiellement sur les données de l'IRM de diffusion et de perfusion.



LES ACCIDENTS VASCULAIRES HEMORRAGIQUES :

Définition :

C'est une collection sanguine constituée dans le parenchyme cérébral entraînant en règle une hypertension intracrânienne aiguë conditionnant le pronostic vital.

Etiologies :

- L'HTA chronique.
- L'éthylisme chronique.
- Les malformations vasculaires : angiome cérébral, anévrisme intracrânien.
- Les ramollissements hémorragiques.
- Les troubles de la crase sanguine : purpura, thrombopénie, leucose, cirrhose du foie.
- Les TRT anti-coagulants au long cours.
- Maladie d'Osler par rupture d'anévrisme.
- Parfois aucune étiologie n'est retrouvée.



LES ACCIDENTS VASCULAIRES HEMORRAGIQUES :

Physiopathologie : L'hémorragie cérébrale est due à la rupture de petites artéριοles modifiées par les lésions dégénératives de l'HTA.

Elle forme un processus rapidement expansif entraînant une HIC avec engagement.

La topographie des lésions : noyaux gris centraux, capsules, les plus fréquentes. Substance blanche et centre ovale, cortical, cervelet et tronc cérébral.

Diagnostic positif :

Type de description : hématome capsulo-lenticulaire chez un hypertendu :

Le début est brutal par une céphalée violente en période d'activité s'accompagnant ensuite d'un déficit moteur.

L'examen neurologique met en évidence :

- Des troubles de la conscience de degré variable,
- Un déficit moteur latéralisé avec signe de Babinski.
- Une raideur de la nuque.



LES ACCIDENTS VASCULAIRES HEMORRAGIQUES :

L'interrogatoire retrouve les ATCD d'HTA, ou de maladie hémorragique (leucose, thrombopénie.)

Les examens complémentaires :

La TDM crânienne : montre une zone spontanément hyperdense intra parenchymateuse capsulo lenticulaire, précise la taille de l'hém atome, l'existence d'un œdème, d'un effet de masse important, et d'une inondation ventriculaire...

L'artériographie cérébrale : pratiquée en cas de suspicion de malformation vasculaire.



LES ACCIDENTS VASCULAIRES HEMORRAGIQUES :

Evolution :

Elle est défavorable dans certains cas, avec décès précoce par HIC ou par complication de décubitus (fausse route, infection respiratoire, ou accidents thromboemboliques).

Elle est souvent favorable avec amélioration de la conscience, disparition des céphalées, régression du déficit avec des séquelles.

Le TRT des AVC hémorragiques repose sur la réanimation médicale, et parfois un TRT neurochirurgical.



**LES ACCIDENTS VASCULAIRES
CEREBRAUX
- Merci -**

